Prezentare Caz Clinic – Pacienta C.E.

Reabilitare implanto-protetică complexă

Date generale despre pacientă

- Inițială pacientă: C.E.
- Motivul prezentării: Consult de specialitate pentru reabilitare implanto-protetică.
- Antecedente: Purtătoare de proteze de peste 5 ani.



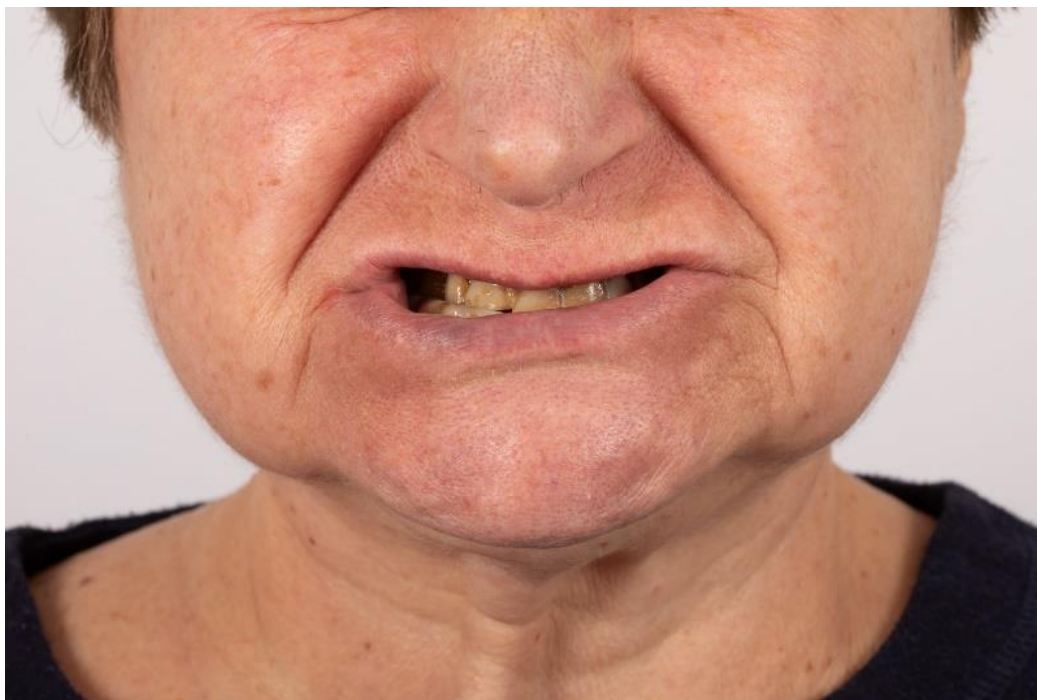

Etapa 1 – Examinare clinică

Evaluare medicală generală:

- Anamneză completă;
- Antecedente personale și heredo-colaterale.

Examinare loco-regională:

- Palparea tegumentelor și structurilor osoase faciale;
- Evaluarea statusului dentar și a rapoartelor ocluzale;
- Examinarea mucoasei orale și a limbii.



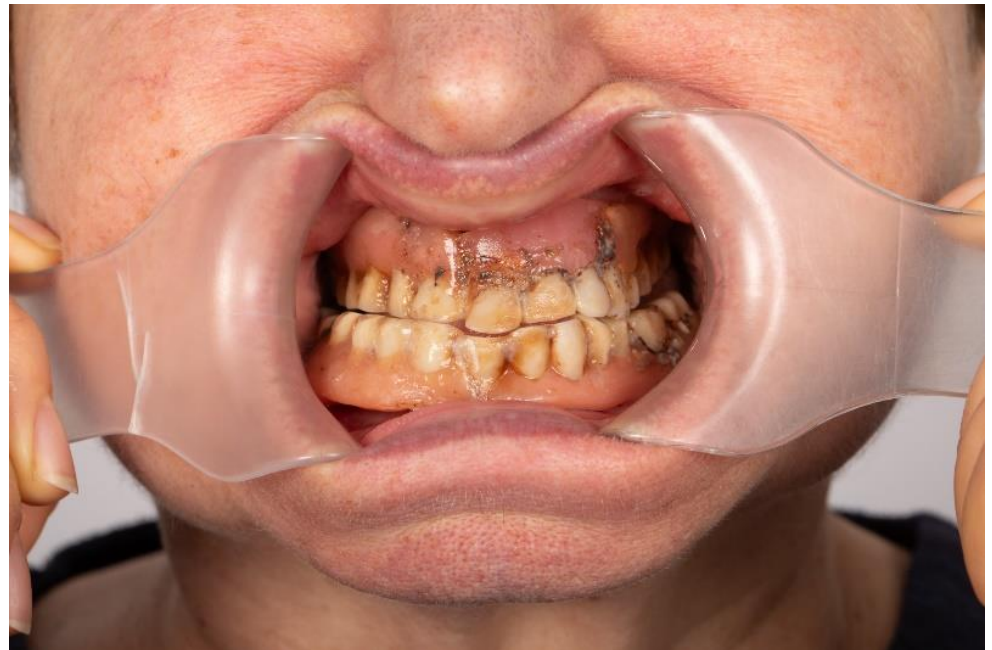

Etapa 2 – Examinări paraclinice

- Radiografie panoramică;
- CBCT;
- Identificarea structurilor anatomiche;
- Evaluarea densității și dimensiunilor osoase (în cele 3 planuri).



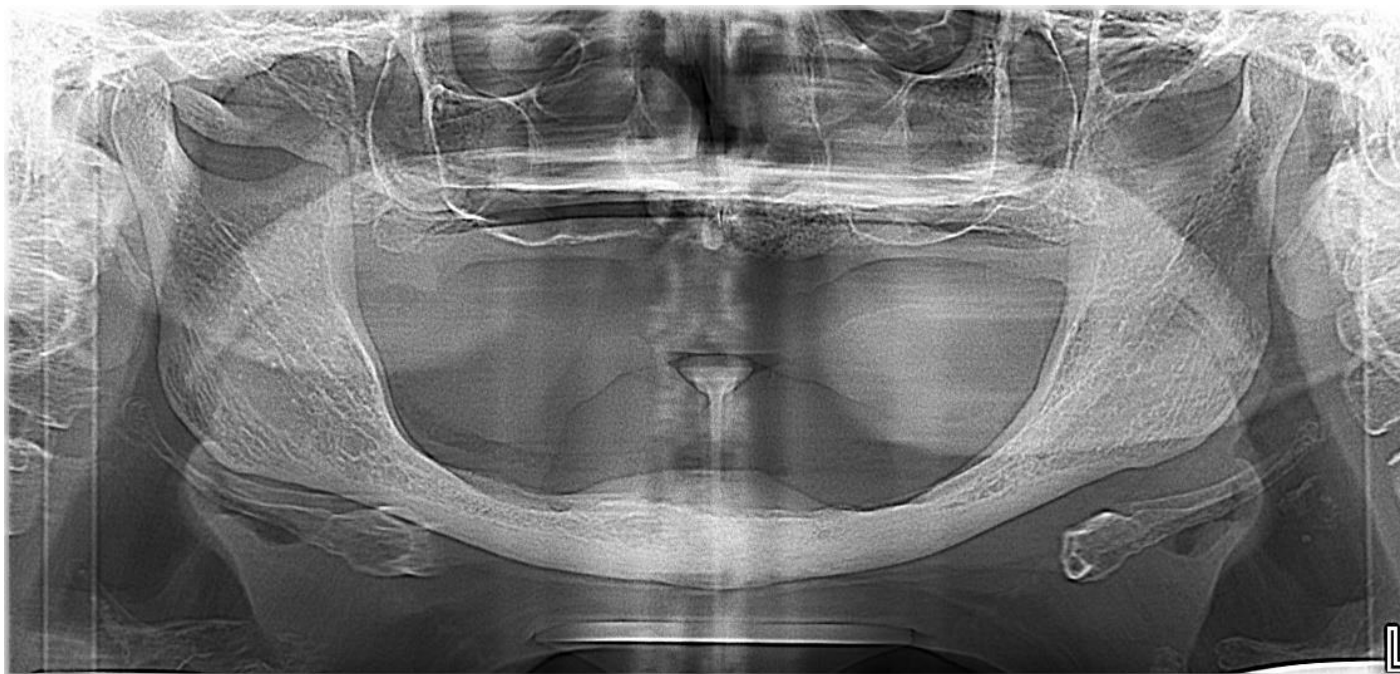

Particularitățile cazului

- Distrucții osoase semnificative;
- Resorbție totală a osului alveolar mandibular;
- Emergență nervoasă mentonieră la limita superioară a crestei mandibulare;
- Permeabilizare voluminoasă a sinusului maxilar;
- Prezența unui fin lizereu osos al podelei sinusale.



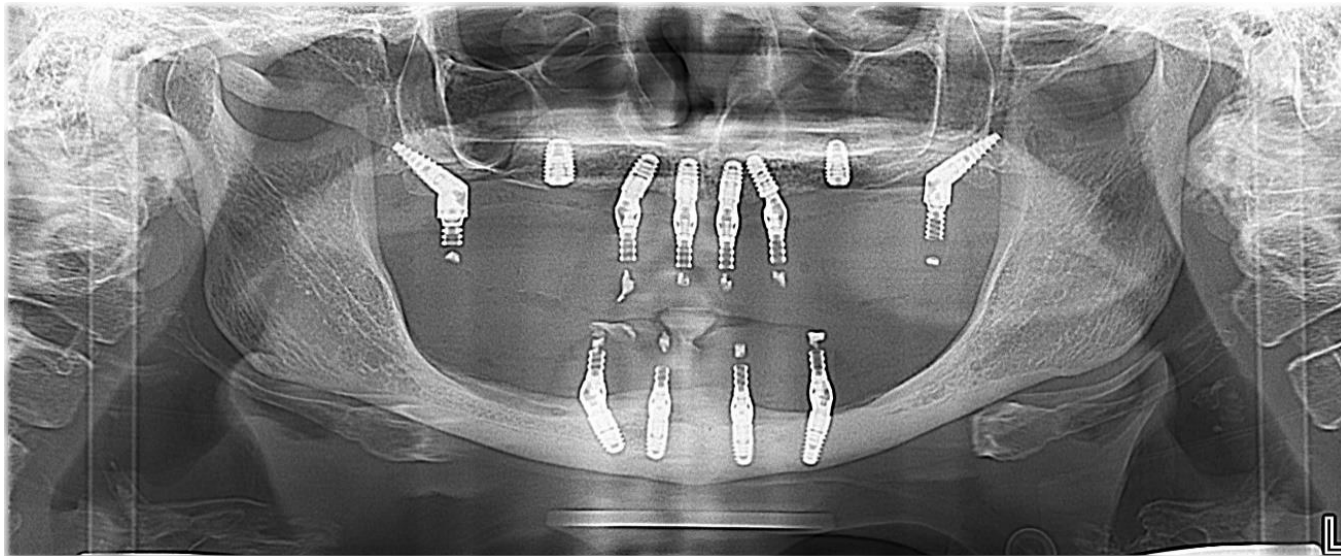

Planul de tratament

Mandibulă

- Tehnică Fast & Fixed;
- Inserare a 4 implanturi în regim one-stage.

Maxilar

- Inserare a 4 implanturi anterioare;
- Inserare a 2 implanturi pterigoidiene (tuberozitar posterior);
- Încărcare imediată cu lucrări provizorii la 24h.



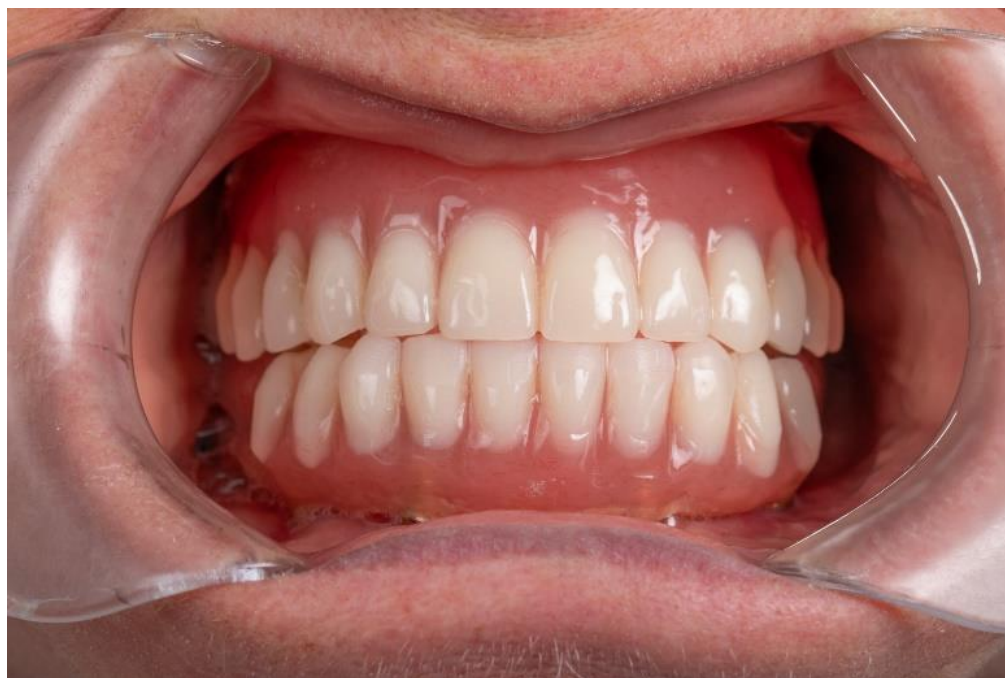

Intervenția chirurgicală

Pregătire preoperatorie

- Analize de sânge;
- Anestezie loco-regională și sedare conștientă (asistată ATI).

Intraoperator

- Distanță mare între implanturile anterioare și cele posterioare;
- Decizie: dublu sinus lift;
- Inserare a 2 implanturi suplimentare peste 6 luni.



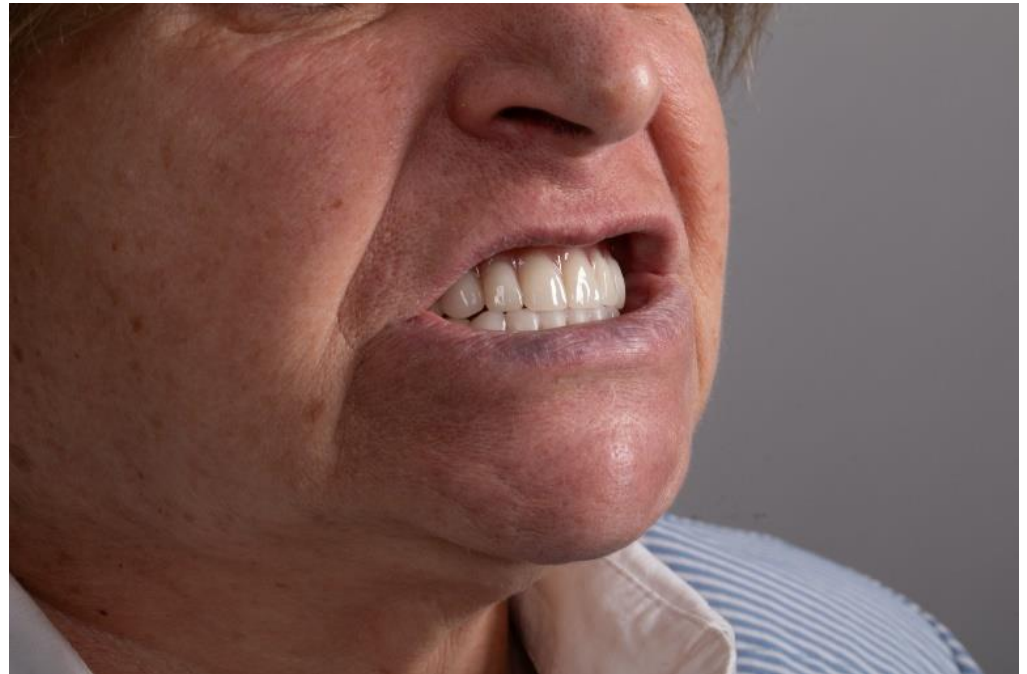

Evoluția postoperatorie

Recuperare rapidă și favorabilă;

Externare în aceeași zi;

Prescrierea medicației conform protocolului.