

Prezentare Caz Clinic – Pacienta C.A.

Reabilitare implanto-protetică și refacere
volumetrică gingivală

Obiectivul tratamentului

- Refacere volumetrică gingivală în zonele frontale estetice și laterale funcționale;
- Zone afectate de resorbții osoase semnificative;
- Scop: predictibilitate, stabilitate și succes chirurgical.



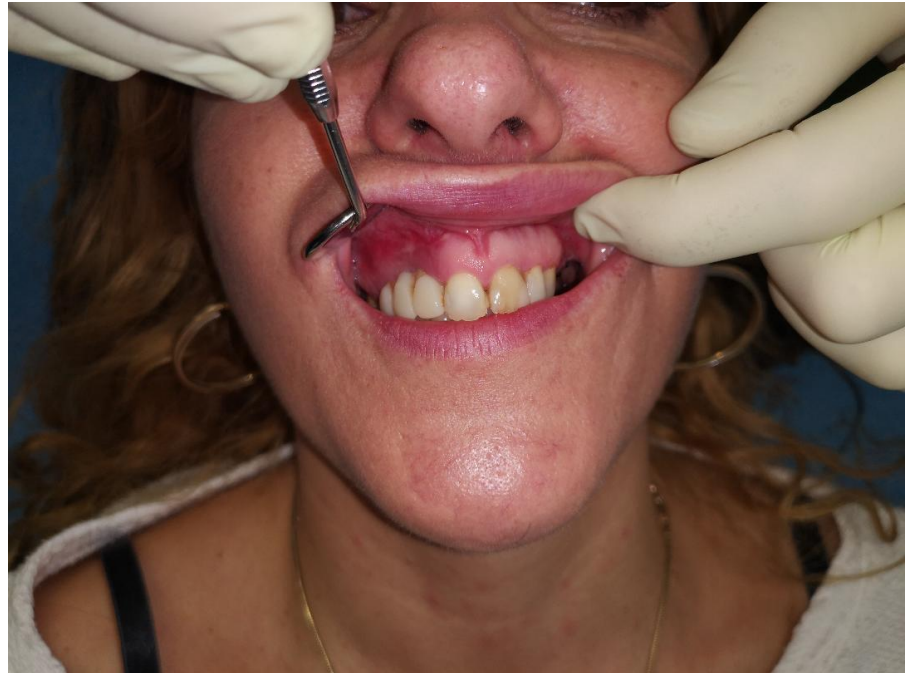

Date despre pacientă

Vârsta: 40 ani

- Motivul prezentării: consult de specialitate și reabilitare implanto-protetică.

Status general:

- Fără afecțiuni sistemice;
- Nefumatoare;
- Consum ocazional de alcool.



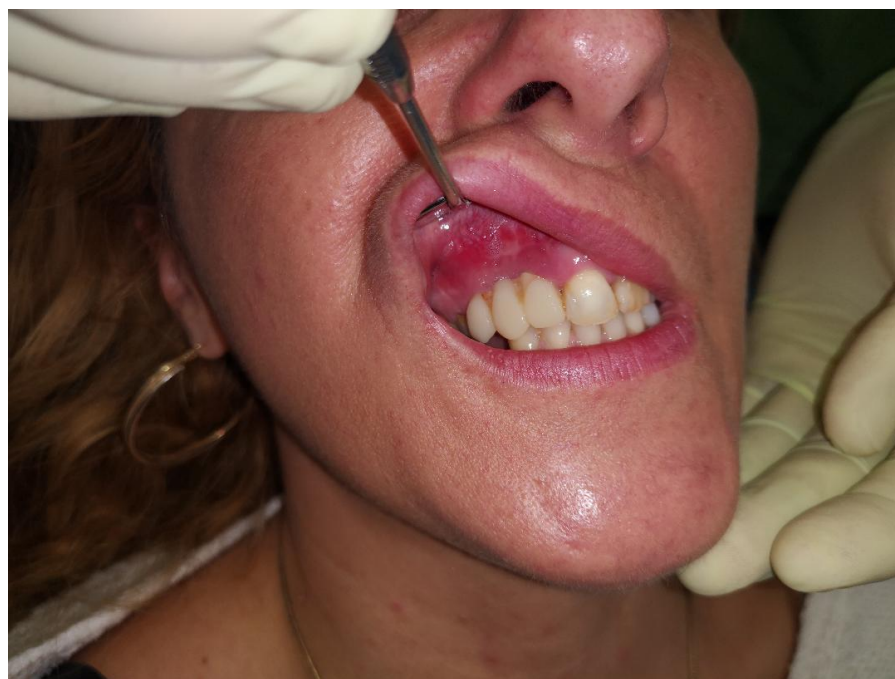

Examinare clinică

Discuție inițială: întocmirea fișei de diagnostic

- Anamneză completă;
- Antecedente personale și familiale.

Examinare loco-regională:

- Tegumente;
- Mucoasa orală;
- Structurile osoase maxilare;
- Dentiție.



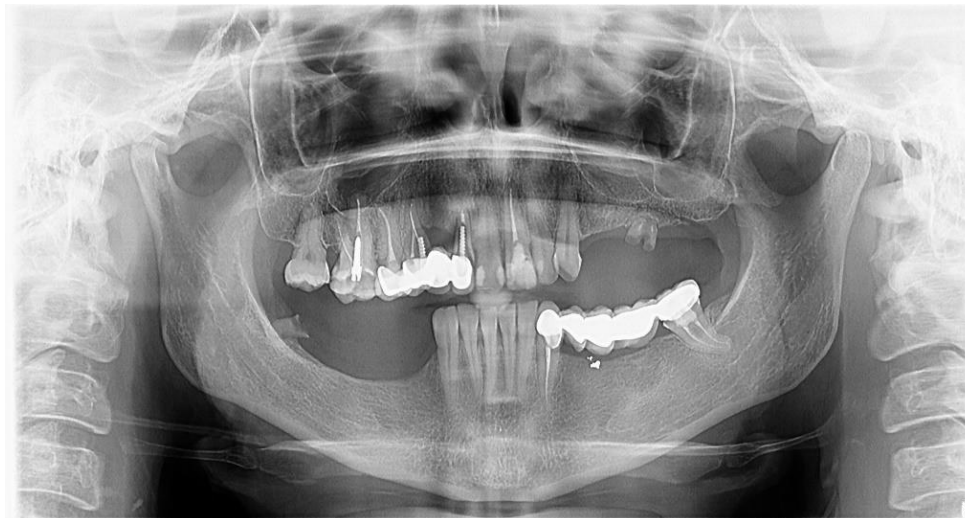

Examinări paraclinice

Radiografie panoramică (2D):

- Vizualizare generală a oaselor maxilare.

CBCT (Computer Tomograf):

- Evaluare tridimensională a densității osoase.

Identificare structuri anatomice adiacente:

- Sinus maxilar;
- Structuri nervoase;
- Rapoarte dento-osoase.



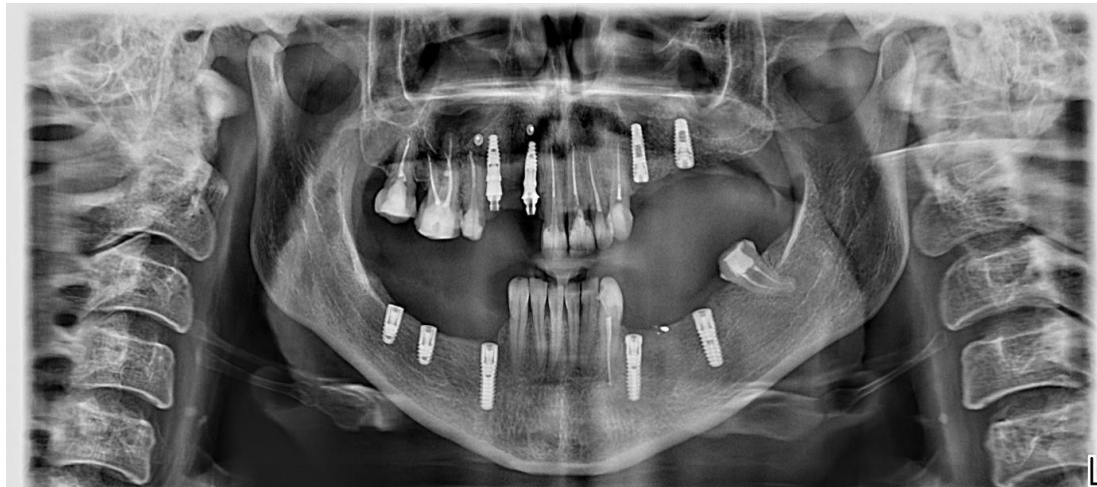

Concluzie și pași următori

- Procedura de refacere gingivală este standardul de aur în zonele afectate de resorbții.
- Necesitatea unui plan personalizat pentru succesul tratamentului implanto-protetic.

