

Prezentare Caz Clinic – Pacient O.E.

Reabilitare implanto-protetică
maxilară cu implanturi pterigoidiene

Profilul pacientului

Vârstă: 65 ani.

Afecțiuni generale:

- Insuficiență cardiacă cronică;
- Diabet zaharat tip 2;
- Tratament cu ADO și antiagregant.

Istoric stomatologic:

- Implanturi vechi cu semne de resorbție osoasă;
- Leziuni parodontale, dificultăți alimentare și de vorbire.

VISI   DENT
Centre de imagistică dentară

IMAGINE PANORAMICA

Nume: ORANICI EUGEN
Data expunerii: 9/26/24
Data nasterii: 3/20/60



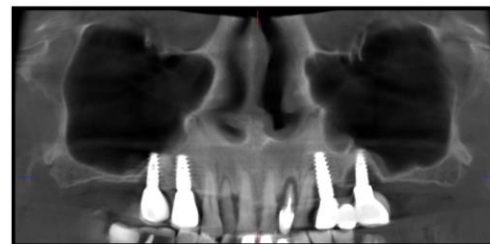

Consult și investigații

Evaluare generală și loco-regională:

- Fișă clinică completă.

Examinări paraclinice:

- Radiografie panoramică;
- CBCT mandibular (analiza densității osoase și raporturilor anatomice).



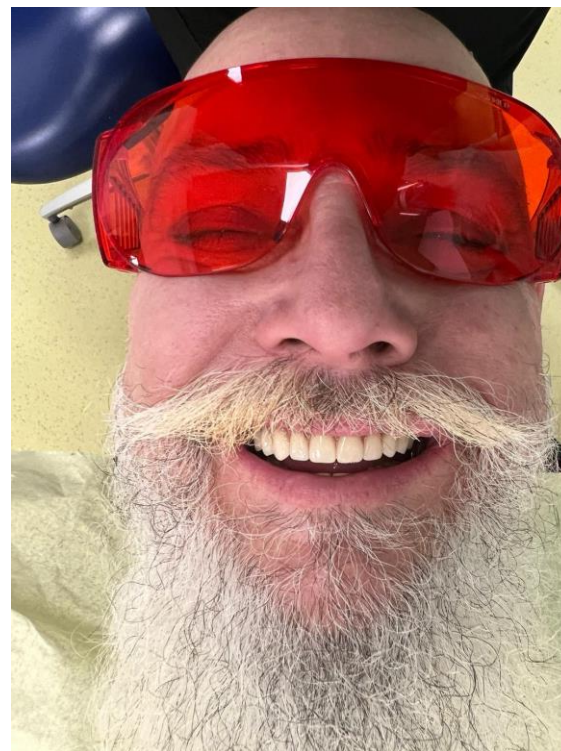

Plan de tratament

Etapizare tratament:

- Reabilitare inițială maxilară;
- Ulterior – mandibulară.

Se decelează:

Focare dentare active;

Resorbții osoase periimplantare.



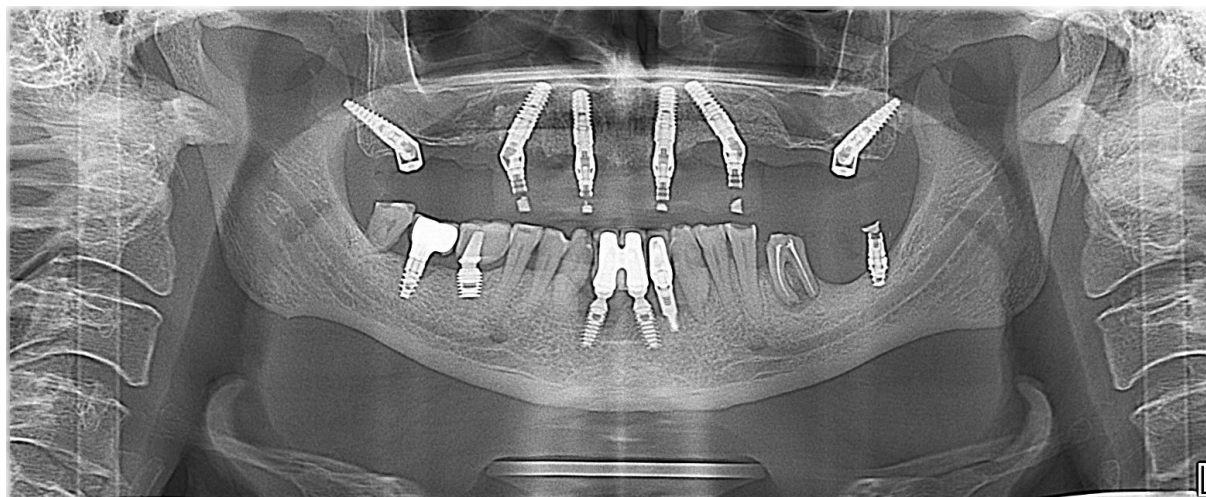

Etapa chirurgicală – Maxilar

- Inserare 4 implanturi (tehnica All-on-4);
- Inserare 2 implanturi pterigoidiene posterior.

Avantaje:

- Evitarea sinusurilor maxilare;
- Recuperare postoperatorie facilitată;
- Procedura sub sedare conștientă ATI + anestezie locală.



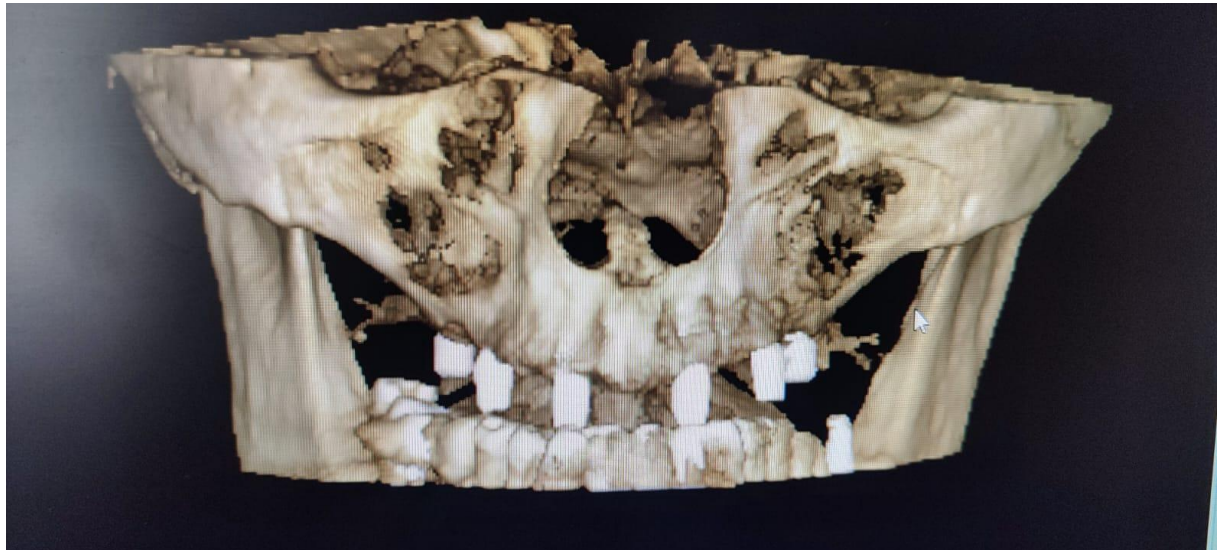

Pregătire și recuperare postoperatorie

- Analize de sânge preoperatorii conform indicațiilor chirurgului;
- Profilaxie antibiotic;
- Recuperare excelentă postoperator;
- Externare în aceeași zi cu indicații clare.



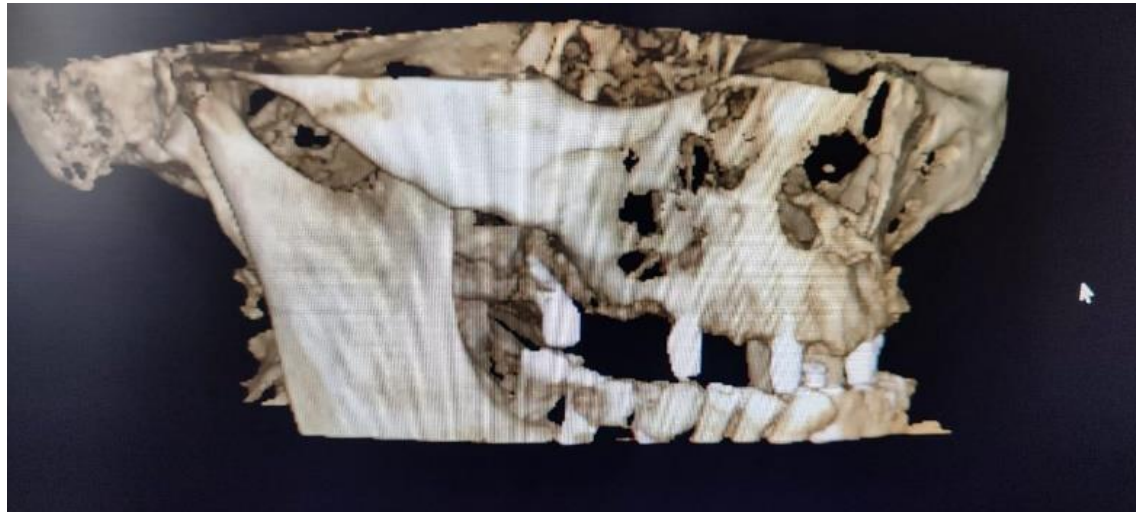

Follow-up și plan de continuare

- Control la 1 lună: inițiere reabilitare mandibulară;
- Control la 4 luni: lucrări pe termen lung postvindecare.

Implanturile pterigoidiene oferă:

- Stabilitate maximă în zonele posterioare;
- Siguranță în cazuri cu pierderi osoase severe.

