

Prezentare Caz Clinic – Pacient G.C.

Reabilitare implanto-protetică
bimaxilară cu tehnici avansate

Profilul pacientului

Vârstă: 45 ani.

- Purtător de proteze de peste 5 ani.

Simptome: instabilitate proteză bimaxilar, jenă dureroasă la masticăție.

- Fumător: 15 țigări/zi;
- Fără alte antecedente generale.



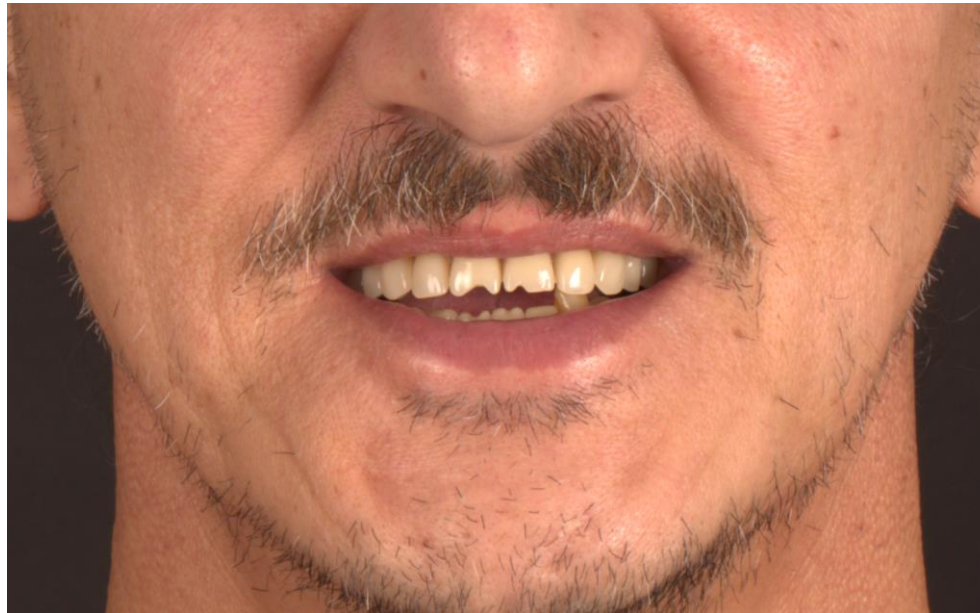

Evaluare clinică și imagistică

- Anamneză și evaluare generală de sănătate.

Examinare loco-regională:

- Tegumente, mucoasă, structuri osoase maxilare și dentiție.

Investigații paraclinice:

- Radiografie panoramică (2D);
- CBCT pentru evaluare tridimensională a osului.



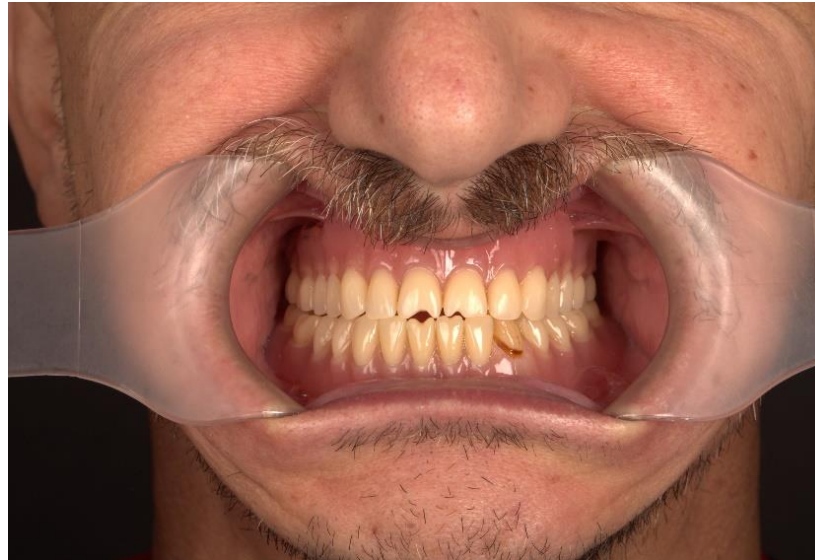

Particularitatea cazului

- Pierdere dentară de peste 5 ani;
- Resorbții osoase severe la nivel maxilar și mandibular;
- Plan personalizat cu chirurgie one-stage;
- Asociere de mai multe tehnici pentru rezultat optim.



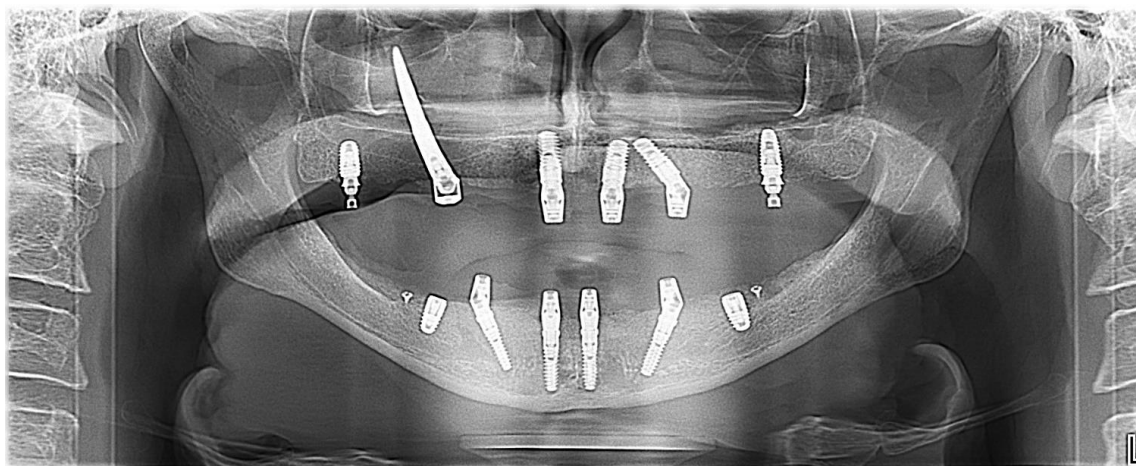

Etapa chirurgicală

- Inserare 5 implanturi convenționale maxilar;
- Sinus lift hemiarcadă stângă;
- Inserare implant zigomatic în zona cu resorbție majoră;
- Aplicare plasmă, refacere contur osos;
- Inserare 6 implanturi mandibulare (All-on-6);
- Augmentare osoasă laterală cu pini de adiție.



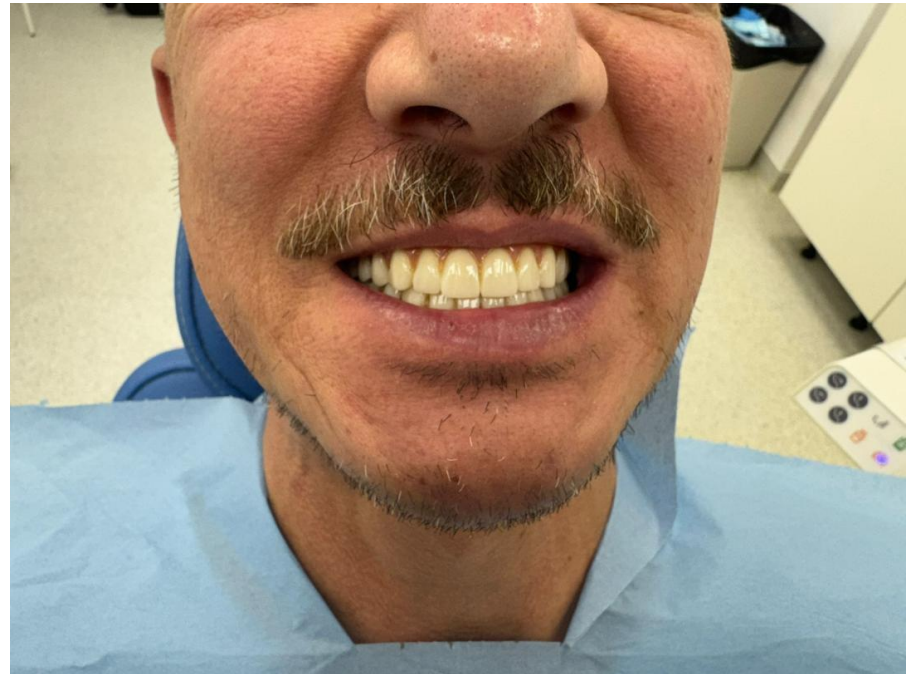

Recuperare și controale

- Externare în aceeași zi cu indicații postoperatorii;
- Controale la: 4 zile, 7 zile (îndepărtare fire), 1 lună, 4 luni;
- După 4 luni: CBCT de control;
- Integrare osoasă excelentă, fără complicații.



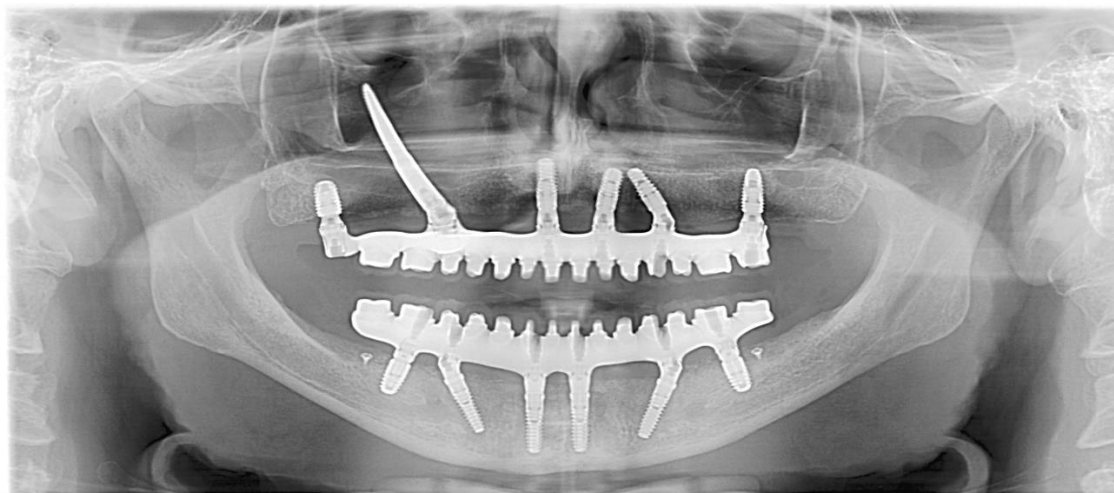

Nume: Cristian Gascu
ID pacient: 20221116182643032
Data/Ora: 12/14/2023 2:05:07 PM
Valori expunere: 73 kV 10 mA 16.4 s 129 mGycm2

Faza finală și menținere

- - Lucrări protetice pe termen lung;
- - Control la 6 luni și apoi anual pentru igienizare;
- - Rezultat estetic și funcțional conform așteptărilor pacientului.